

Club Français du Chien de Rouge du Hanovre et de Bavière

Lecteur - Officiel

Docteur Yves MICHAUD – N° Ordre 5718
S.C.P. Vétérinaire Les 3 M
4a, Place de l'Hôtel de Ville 68210 DANNEMARIE
tél.03 89 25 08 88 michaud.veto@wanadoo.fr / contact@veto3m.fr
Diplôme de l'École Vétérinaire d'Alfort et de la Faculté de Médecine de Paris.
C.E.S. Ophtalmologie de l'École Vétérinaire de Toulouse.
Expert près de la Cour d'Appel de Colmar

- Pour lecture des radios joindre un chèque de **30 €** libellé à l'ordre du Dr MICHAUD
- Joindre l'attestation (recto) dûment complétée par le vétérinaire effectuant la radio + une enveloppe timbrée libellée à votre adresse pour le renvoi des radios et du résultat de lecture.
Radio numérique par le seul portail officiel **vetsxl**

GRILLE DE CLASSIFICATION F C I

(Radiographie en position dorsale, fémurs en extension)

A. Aucun signe de dysplasie

Parfaite congruence/coaptation de la tête fémorale et de l'acétabulum - interligne articulaire étroit et régulier

- rebord acétabulaire crânlo-latéral bien délimité et légèrement englobant - angle de Norberg- Olsson supérieur ou égal à 105° (environ)

B. État sensiblement normal

Très léger défaut de congruence/coaptation entre la tête fémorale et l'acétabulum - angle de Norberg - Olsson supérieur ou égal à 105° (environ)

Ou

Parfaite congruence/coaptation de la tête fémorale et de l'acétabulum -angle de NorbergOlsson compris entre 100 et 105° (environ) centre de la tête fémorale située médialement au rebord acétabulaire dorsal (ou sur ce dernier),

C. Dysplasie légère

Congruence/coaptation imparfaite entre la tête fémorale et l'acétabulum - angle de Norberg-Olsson compris entre 100 et 105 (environ) éventuellement rebord acétabulaire cranio-latéral légèrement évasé - et/ou très discrets signes d'arthrose sur la tête et le col fémoral

D. Dysplasie moyenne

Mauvaise congruence/coaptation entre la tête fémorale et l'acétabulum avec sub-luxation angle de Norberg-Olsson compris entre 90 et 100° (environ) rebord acétabulaire cranio-latéral légèrement évasé et/ou signes d'arthrose.

E. Dysplasie sévère

Sub - luxation ou luxation manifeste, angle de Norberg- Olsson inférieur à 90 - éventuellement déformation de la tête fémorale et de l'acétabulum (chapeau de gendarme, évasement) et autres signes d'arthrose.



RAPPEL

L'examen comprend, une radiographie dite "en extension", sous sédation ou anesthésie générale. Chien âgé de 15 mois minimum.

Important Position radiologique

Les principales causes d'insuffisance de la radiographie en extension sont représentées par un défaut d'extension du bassin, une rotation du bassin, un défaut d'extension des membres, une divergence des membres, une rotation des membres. Une approximation minime peut être corrigée par des artifices et calculs de lecture ; accusée, elle ne permet plus l'interprétation et **la radiographie doit être renouvelée. Il doit en être de même d'une qualité insuffisante de l'image.**

Radio numérique par le seul portail officiel [myvetsx](http://myvetsx.fr)

Les radiographies réglementaires du dépistage systématique ou d'expertise doivent être identifiées par marquage indélébile dans le film. Les mentions requises sont les suivantes : nom du chien (avec ou sans affixe) + numéro de tatouage / insert + n° LOF ou FCI + race et date de naissance + date de prise de la radiographie + côté droit ou gauche + Nom et N° d'ordre du vétérinaire

ATTESTATION Radio des Hanches

Je soussignéDocteur –Vétérinaire

Exerçant à: (adresse complète+tél)

N° d'ordre :

Certifie:

- Avoir vérifié personnellement **le** numéro d'insert/tat.....

Du chien (**nom + affixe**)

Né le:.....N° L.O.F/ F.C.I

Appartenant à: (nom et adresse du propriétaire)

.....

Et avoir pratiqué la radiographie de dépistage de la dysplasie de la hanche sur cet animal

- Sous sédation :.....(N. D. du sédatif)

- Sous anesthésie générale : (N. D. de l'anesthésique)

Fait à:

le:

Signature et cachet:

COMPTE RENDU DE LECTURE
DE DEPISTAGE RADIOGRAPHIE
DE LA DYSPLASIE COXO - FEMORALE

NOM : _____ Numéro de puce : _____
 RACE : _____ Numéro de L.O.F : _____
 SEXE : _____
 Date de naissance : _____ : _____
 Vétérinaire : Dr _____ Date de prise du cliché : _____
 Attestation vétérinaire certifiant la conformité de l'identification : OUI - NON

Identification infalsifiable du cliché : OUI-NON Identification complète du cliché : OUI- NON
 Radiographie latéralisée : OUI-NON Conditions de réalisation du cliché : AG S V NP
 Extension et symétrie du bassin OUI-NON Parallélisme entre fémurs et fémurs-rachis : OUI - NON
 Rotules visibles : OUI -NON Rotules en position médiane : OUI - NON

LECTURE DU CLICHE

RAPPORTS ARTICULAIRES	D	G	TETE ET COL FEMORAUX	D	G
Coaptation parfaite Coaptation acceptable..... Coaptation imparfaite Pincement de l'interligne..... Sub-luxation..... Luxation..... ACETABULUM Normal..... Manque de profondeur..... Évasé..... Comblé..... Aplati..... Rebord acétabulaire crânial enserrant..... Rebord acétabulaire crânial ouvert..... Densification de la POSC..... Ostéophytose du rebord acétabulaire crânial ... Ostéophytose du rebord acétabulaire caudal....			Forme et volume normaux..... Ostéophytose céphalique Ostéophytose du col fémoral..... <i>Position du centre de la tête fémorale (CTF) / rapport au rebord acétabulaire dorsal (RAD)</i> CTF médial / rapport au RAD CTF superposé au RAD CTF latéral / rapport au RAD ANGLE DE NORBERG-OLSSON Angle supérieur ou égal à 105°..... Angle compris entre 100 et 105°..... Angle inférieur à 100°..... Angle inférieur à 90°..... Couverture acétabulaire craniale correcte..... Couverture acétabulaire craniale insuffisante..... Couverture acétabulaire dorsale correcte..... Couverture acétabulaire dorsale insuffisante.....		

RESULTAT DE L'EXAMEN	D	G
A= Aucun signe de dysplasie coxo-fémorale		
B= État sensiblement normal.....		
C= Dysplasie coxo-fémorale légère.....		
D= Dysplasie coxo-fémorale moyenne.....		
E= Dysplasie coxo-fémorale sévère		

Qualification internationale (hanche la plus mal cotée)

A
B
C
D
E

Fait à Dannemarie, le

Docteur Yves MICHAUD

N° Ordre 5718



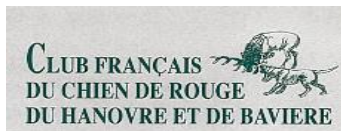

Informations pour faire appel du résultat de lecture de la dysplasie des hanches

Lorsqu'un propriétaire souhaite faire appel d'un résultat de la lecture de dysplasie, il doit : effectuer la procédure d'appel de la SCC. Le propriétaire doit envoyer au service Santé :

- La radio initiale lue par le lecteur officiel et uniquement celle-ci (si radio argentique, sinon numéro de téléchargement) ;
- Une copie du compte-rendu de lecture de la radio du lecteur officiel ;
- Une copie de l'attestation du vétérinaire qui a pratiqué la radiographie précisant le mode d'anesthésie et les substances utilisées ;
- Coordonnées postales et adresse mail du propriétaire ;
- **Un titre de paiement de 150 €** (la moitié de cette somme est remboursée en cas de résultat meilleur en appel).

Le service Santé envoie la radio, l'attestation vétérinaire et le compte-rendu au Pr. Genevois ou au Pr. Fayolle pour relecture. Le résultat de la relecture est transmis au service Santé qui en informe le propriétaire et le club, et l'enregistre si changement (pour une note meilleure ou pire).

Un appel FCI est possible en cas de plusieurs lectures effectuées par les lecteurs officiels de différents Kennels Clubs (si le chien a été inscrit dans les règles à plusieurs Kennels Clubs, c'est-à-dire en cas de déménagement des propriétaires, ...).

Cet appel se fait en passant par la SCC.

Contact SCC :

Service Santé :

Madame Céline TADJINE 01 49 37 54 20 celine.tadjine@centrale-canine.fr



Demande de Remboursement *

Lecture de la Radio de Dysplasie des Hanches

Conformément à la décision du Conseil d'Administration du 15 septembre 2018, je sollicite le remboursement des frais de lecture de la radio de la dysplasie de mon chien de Rouge:

Nom du chien de Rouge complet:.....

N° L O F.....Insert / tatouage.....

Demandeur Nom - Prénom :.....N°adhérent.....

*** Pour obtenir le remboursement il vous faut:**

- Être à jour de cotisations
- Avoir réussi le TAN-ISHV + envoi régulier des résultats de recherches
- Chien confirmé au Standard de la race
- Joindre copie facture de lecture + un RIB
- Joindre copie en **PDF** attestation radio et **du résultat de lecture** de la radio des hanches.

LeNom et signature

A faire parvenir à:

M Philippe GOULIARDON Trésorier 2, Chemin de la Croix 21220 L'ETANG VERGY 06 15 73 46 79
cfrhbp@orange.fr